¿CUAL ES SU DIAGNOSTICO?

Dr. JORGE RIVERA



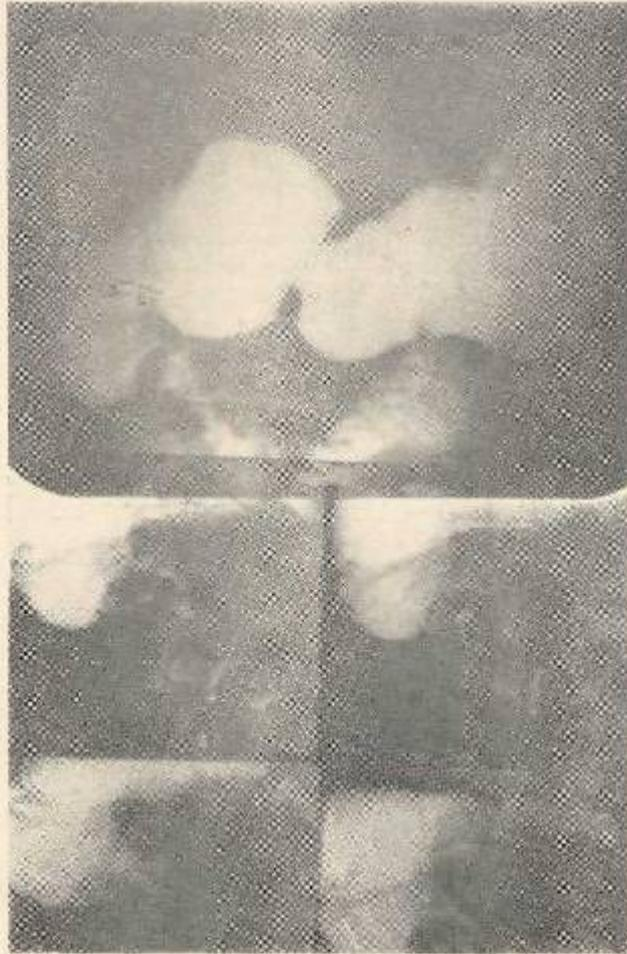

Paciente de 57 años de edad, de sexo masculino, labrador. Inició su padecimiento dos meses antes de su ingreso al Hospital, con dolor epigástrico, que a veces se irradiaba hacia el flanco derecho. El dolor era intermitente y desaparecía por periodos hasta de varios días. Presentó vómitos alimenticios en varias ocasiones. Había perdido muchas libras de peso y durante su estancia en el Hospital tuvo un episodio diarreico que le duró dos días.

(**Respuesta en Pág. No. 65**)