¿Cuál es su diagnóstico?



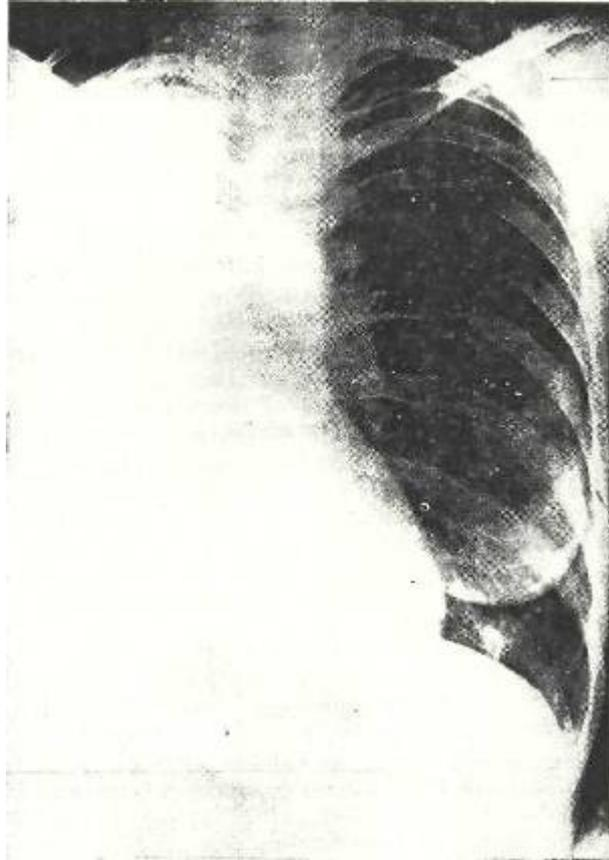

Paciente de sexo femenino de 5 años de edad, quien desde tres m: antes de su ingreso al hospital empezó a sentir dolores suaves en el hemitorax derecho acompañado de un poco de tos seca. Su apetito había disminuido y había perdido 5 libras desde el inicio de su enfermedad. El examen físico se encontró matidez en todo el hemitorax derecho, con ausencia de vibraciones vocales.

RESPUESTA

La radiografía muestra una opacidad homogénea de todo el hemitorax derecho, con retracción de la traquea hacia dicho lado, lo que es característico de una atelectasia de todo el pulmón. En el examen broncoscópico se encontró una tumoración mamelonada obstruyendo el bronquio principal derecho. Se tomó una biopsia que mostró que se trataba de una .carcinoma broncogénico de tipo epidermoide.