Imagen en la Práctica Clínica

HISTO PLASMOSIS DISEMINADA

Dr. Efraín Bu Figueroa



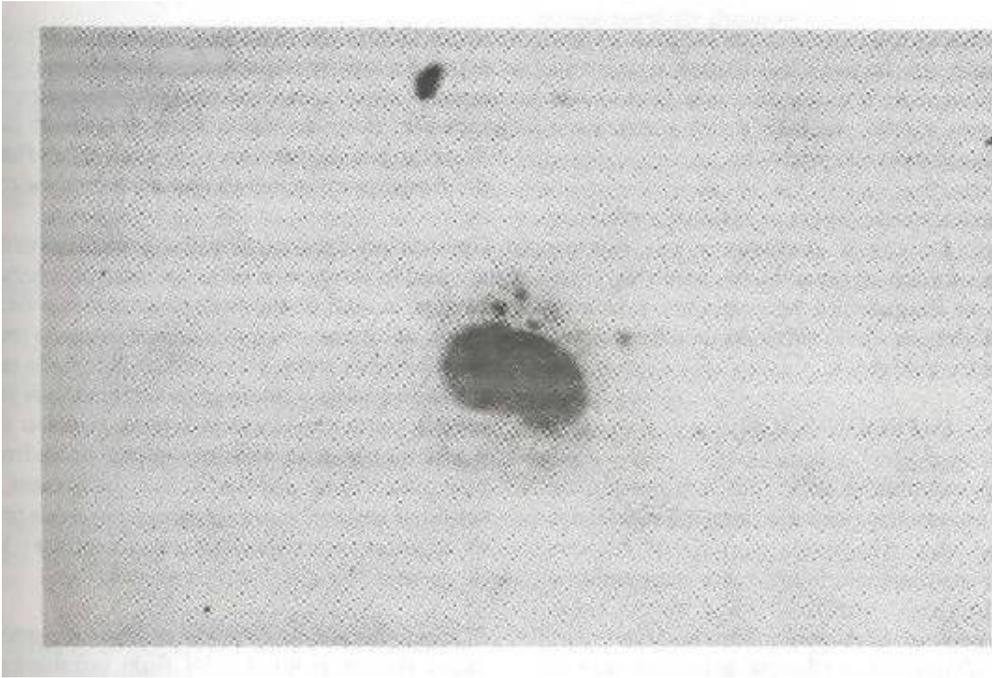

Frotis de sangre periférica en un paciente joven con hemorragias, petequias, fiebre y anemia, demostrando levaduras intracelulares, que en hemocultivos resultó ser *histoplasma capsulatum*. Al paciente se le demostró infección avanzada con el virus de la inmunodeficiencia humana (VIH) e histoplasmosis diseminada.

*Se invita a los lectores médicos a enviar su colaboración a ésta nueva sección de la
Revista Médica Hondureña*