

---

# Imagen en la Práctica Clínica

---

## IMAGEN DE RESONANCIA MAGNÉTICA

*Dra. Jeaneth Bú Figueroa\*;* *Dr. Javier Sánchez Midence<sup>1</sup>*

Recién nacido, 15 meses de edad. La imagen de Resonancia Magnética muestra encefalocele gigante con defecto óseo occipital y tejido cerebral aberrante mayor que el tejido cerebral normal.

---



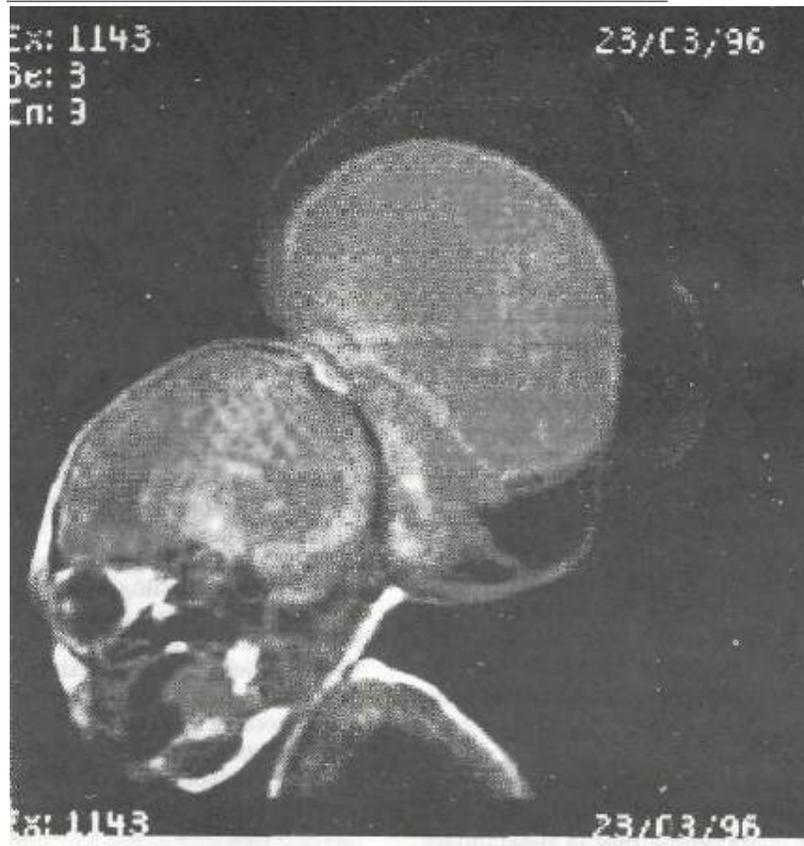

Neuroradióloga, Sección de Neuroimagen, Diagnósticos Médicos, S. A. (DIME)  
Neurocirugía Pediátrica, Departamento de Investigación Científica, U.N.A.H.

*Se invita a los lectores médicos a enviar su colaboración a ésta sección  
de la Revista Médica Hondurena*