

Imagen en la Práctica Clínica

*Dr. Rubén Darío Fernández Suazo**



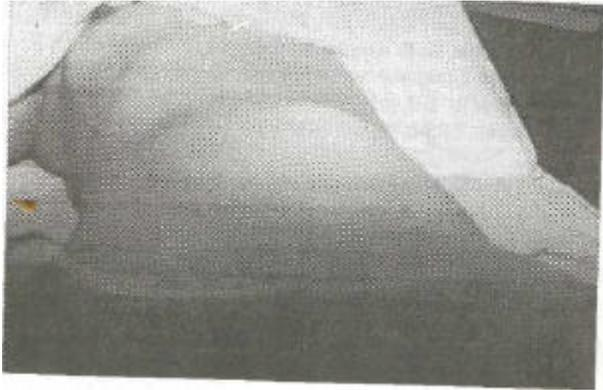

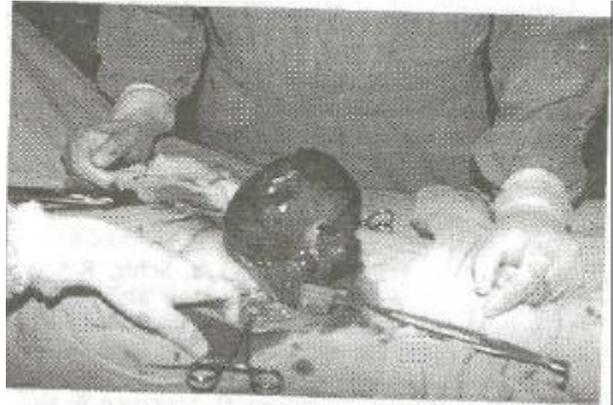

2.- Laparotomía. Quiste gigante para-ovárico torcido necrosado Ovario y trompa derecha en igual condición.

Ginecoobstetra Jefe de Sala.
Emergencia Ginecobstetricia, Hospital - Escuela.

*Se invita a los lectores médicos a enviar su colaboración a ésta sección
de la Revista Médica Hondurena*