Imagen en la Práctica Clínica

SARCOMA DE KAPOSI

*Dr. Lincoln G. Cassis**



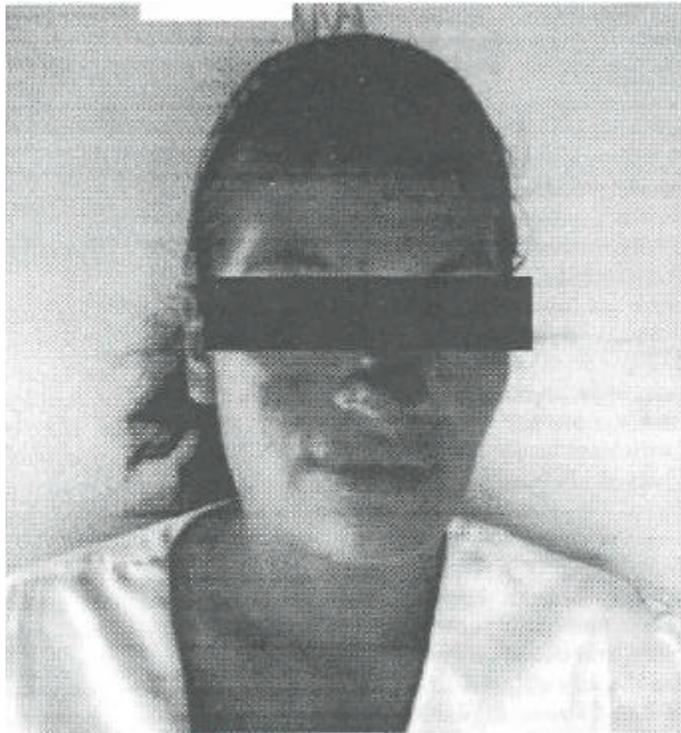

Femenina 22 años. Antecedentes de promiscuidad sexual. Seis meses de evolución de lesiones tumorales violáceas en nariz, tronco y extremidades. La paciente acudió al programa de "cirugía móvil" del M.S.P., en Ocotepeque para extirpación quirúrgica de lesión en la nariz. Ha sido atendida en el Servicio de Dermatología del Hospital Escuela.

Cirujano General, Hospital Escuela

Se invita a los lectores médicos a enviar su colaboración a ésta sección de la Revista Médica Hondureña