Imagen en la Práctica Clínica

Dra. Jeaneth Bu Figueroa*

FÍSTULA CAROTIDO-CAVERNOSA



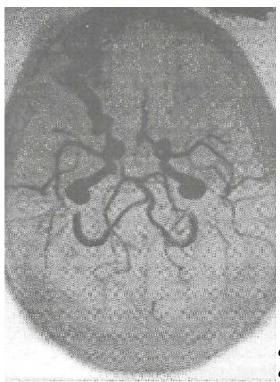

Masculino de 26 años con trauma directo en cara. Posteriormente desarrolla proptosis ocular derecha rápidamente progresiva.

La Angio-Resonancia Magnética (técnica 3DTOF) muestra la fístula entre la arteria carótida interna (intracavemosa) y la vena oftálmica superior derecha. Se confirma el diagnóstico clínico sin necesidad de técnicas invasivas.

Neuroradióloga

Se invita a los

colegas a enviar su

colaboración a ésta sección de la Revista Médica Hondureña