# Imagen en la Practica Clinica

Dr. Denis Espinal\*

## ULTRASONIDO OCULAR TIPO B



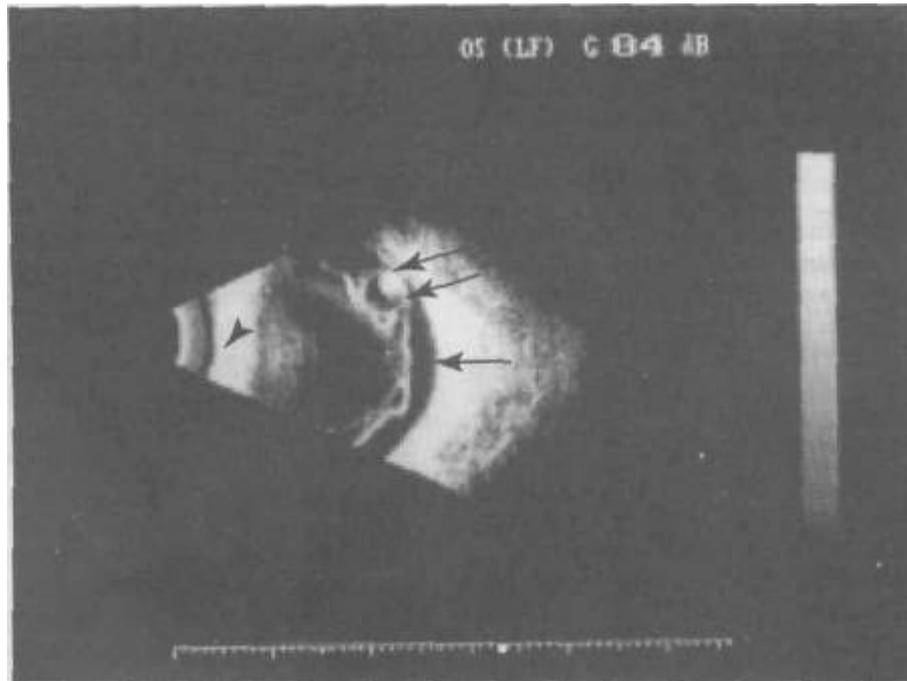

Ultrasonido ocular Tipo B que demuestra cisticercosis en cámara vítrea.  
Paciente femenina. 19 años de edad con pérdida severa de visión en ojo izquierdo.  
« ~ » - cisticercosis. « — » - desprendimiento de retina « » - reacción inflamatoria

Oftalmólogo, Hospital General San Felipe.

*Se invita a los colegas a enviar su colaboración a esta sección  
de la Revista Médica Hondureña*