

Imagen en la Práctica Clínica

*Dr. Efraín Bu Figueroa**

LEUCOPLAQUIA PILOSA ORAL



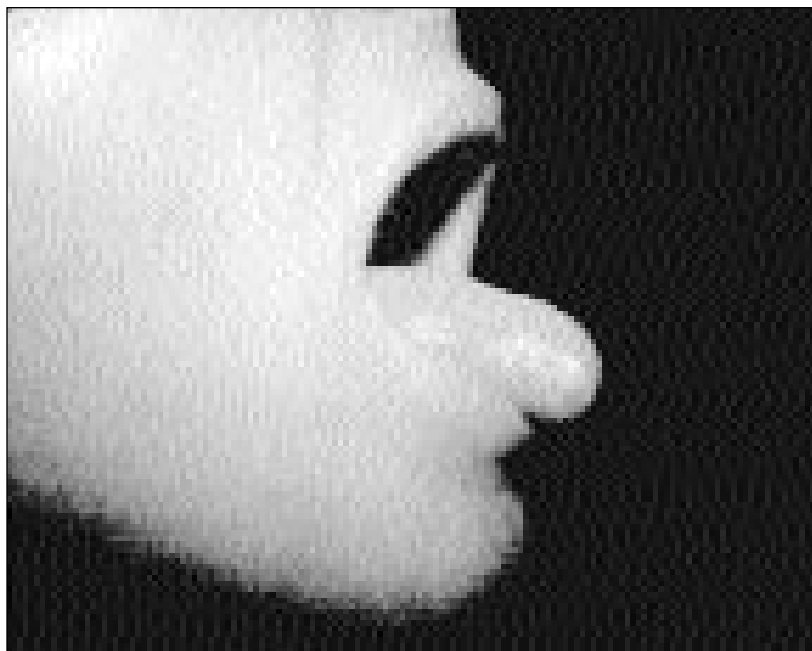

Paciente femenina, 16 años de edad, con infección con el VIH. Al examen físico mostró lesión blanca “en parcho” en el borde lingual derecho, un signo de progresión de la infección.

* Servicio de Enfermedades Infecciosas,
Dpto. Medicina Interna, Hospital-Escuela, UNAH.

*Se invita a los colegas a enviar su colaboración a ésta sección
de la Revista Médica Hondureña*