IMAGEN EN LA PRÁCTICA CLÍNICA

Lepra Lepromatosa Difusa en Reacción Lepromatosa

Dr. Elmer López Lutz

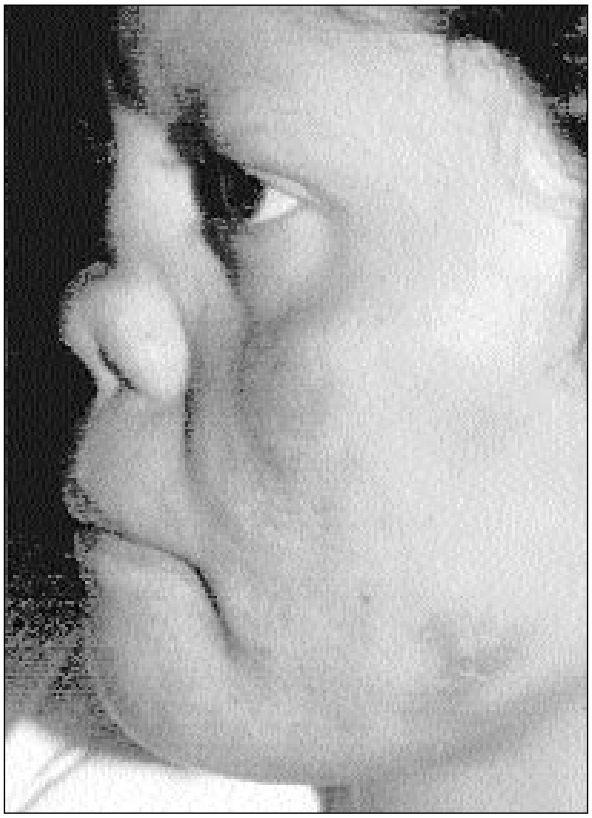

Observe lesiones de eritema nodoso en mejía, naríz en silla de montar, madarosis, en paciente femenina de 28 años.

* Servicio y Cátedra de Dermatología, Hospital-Escuela, Tegucigalpa.

Se invita a los colegas a enviar su colaboración a ésta sección de la Revista Médica Hondureña