

IMAGEN EN LA PRÁCTICA CLÍNICA

Embarazo Ectópico de Ovario Derecho

*Eduardo E. Maradiaga**, *Lily Esther González†*

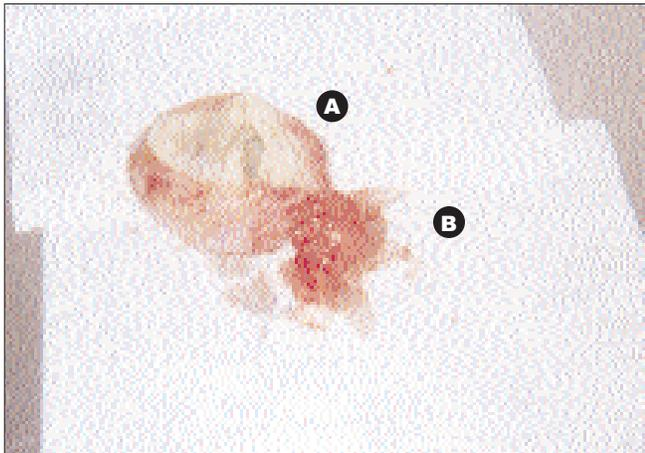

Figura No. 1



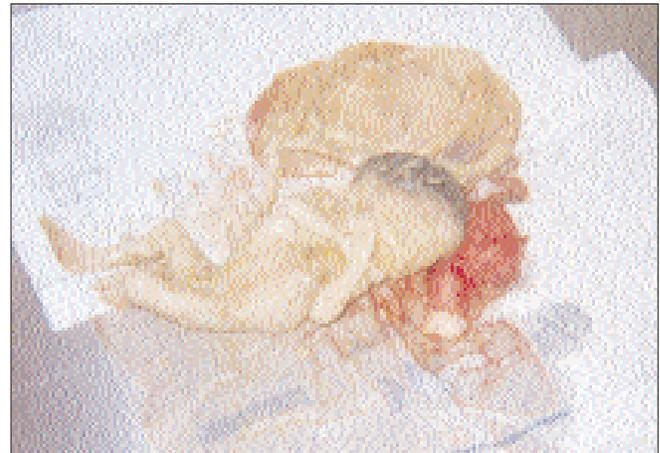

Figura No. 2

Paciente femenina de 26 años procedente de Yarula, La Paz, ocho años de vida sexual activa conyugal sin métodos de planificación familiar. Con embarazo de 27 semanas de gestación, se diagnosticó óbito por ultrasonido. Se indujo con oxicitocina sin resultado. Practicándosele histerectomía abdominal y ooforectomía derecha. En la Figura No. 1 aparece el producto contenido en el ovario derecho (ovario = A y útero = B). En la Figura No. 2 aparece el producto una vez extraído.

* Ginecoobstetra, Hospital Santa Teresa, Comayagua.

† Médico General, La Paz.

*Se invita a los colegas a enviar su colaboración a esta sección
de la Revista Médica Hondureña*