IMAGEN EN LA PRÁCTICA CLÍNICA

Lesión cervical de alto grado diagnosticada por colposcopia

*Juan Lorenzana Cruz**



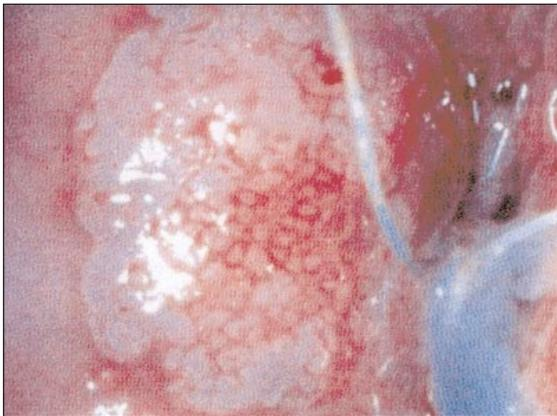

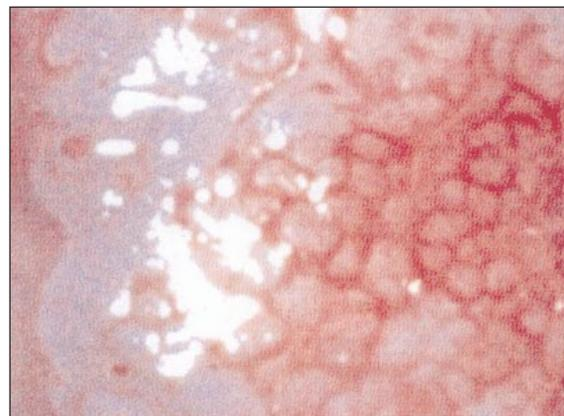

Paciente de 43 años, G=7 P=7 HV=7, sin control citológico desde hacía 5 años. Se realizó citología que informó lesión de alto grado. Se le realizó colposcopia detectándose una lesión acetoblanca con bordes definidos y mosaico prominente compatible con lesión de alto grado de cervix. Se confirmó el diagnóstico por biopsia.

* Gineco-obstetra, Instituto Hondureño de Seguridad Social. *Dirigir correspondencia a:* jrloren@vivategus.com

***Se invita a los colegas a enviar su colaboración a esta sección
de la Revista Médica Hondureña***