## IMAGEN EN LA PRÁCTICA CLÍNICA

# Melanoma maligno

*Johana Bermúdez Lacayo\* y Miriam González Matute†*



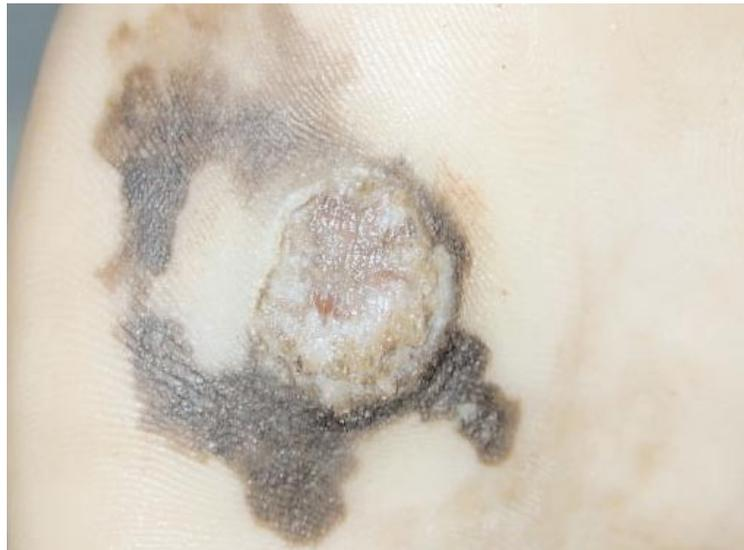

Ama de casa de 56 años de edad, residente del Distrito Central, con historia de 2 años de evolución de presentar en la planta del pie izquierdo mácula asimétrica de bordes irregulares y diferente color (negra, café claro y oscuro). La lesión midió 6 x 4 cms y sobre la misma se encontró otra lesión ulcerada con fragilidad capilar. La biopsia confirmó diagnóstico de melanoma. No se encontró evidencia de metástasis y se remitió a Cirugía Oncológica del Hospital General San Felipe.

\* Especialista en Medicina Interna y Dermatología

\*\* Residente de III año de Dermatología

*Dirigir correspondencia a:* Servicio de Dermatología, Hospital Escuela, Tegucigalpa.

***Se invita a los colegas a enviar su colaboración a esta sección de la Revista Médica Hondureña***