

## IMAGEN EN LA PRÁCTICA CLÍNICA

**Metástasis cutánea**

*Johana Bermúdez Lacayo\**, *Edwin Javier Cruz Perdomo†*, *Suamy Bermúdez Lacayo‡*



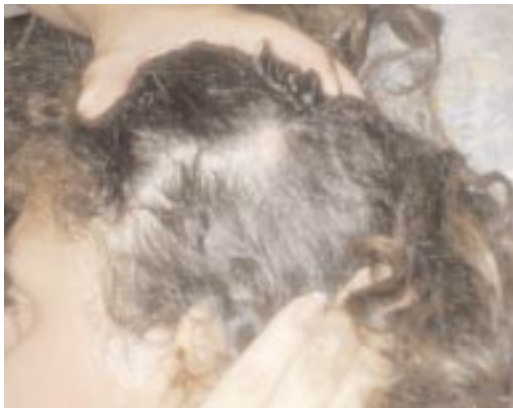

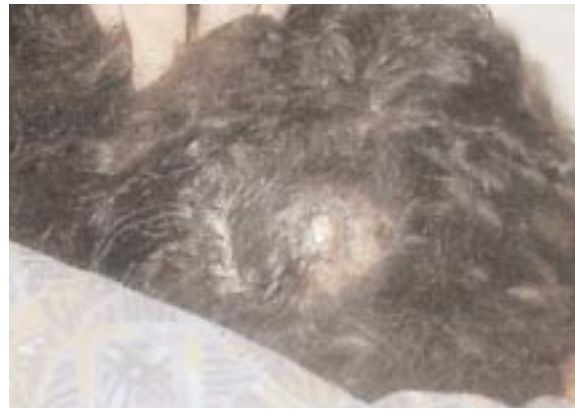

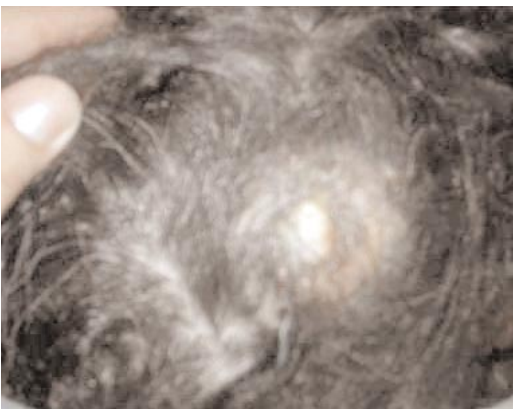

Femenina, 34 años, secretaria comercial, soltera. Antecedentes: Adenocarcinoma de mama hacía 3 años, se le realizó mastectomía radical, estuvo un quimioterapia durante 1 año, en el Hospital General San Felipe, estando en control cada 3 meses. Se le realizó un rastreo general siendo negativo. Ingresa en el IHSS con historia de 1 año de evolución de presentar nódulos, número de 4, superficie lisa, dura, redondos, algunos ulcerados, con fragilidad capilar, algunos abscedados, localizadas en cuero cabelludos, fueron manejados con antibióticos parenterales y orales, que controlaron el proceso infeccioso pero no curaron la lesión. Seis meses después fue presentada a dermatología. Se le realizó biopsia de piel con lo que se confirmó el diagnóstico de metástasis cutánea de Ca de mama. Se presentó a Oncología Clínica. Actualmente la paciente se encuentra en quimioterapia en el IHSS.

\* Especialista en Medicina Interna y Dermatología.IHSS

† Ginecoobstetra. IHSS.

‡ Especialista en Medicina Interna.

Dirigir correspondencia a: Johanaguicel@yahoo.es

***Se invita a los colegas a enviar su colaboración a esta sección de la Revista Médica Hondureña***