

IMAGEN EN LA PRÁCTICA CLÍNICA

# Levaduras de *Histoplasma capsulatum*

---

*Roberto Zelaya\**

---



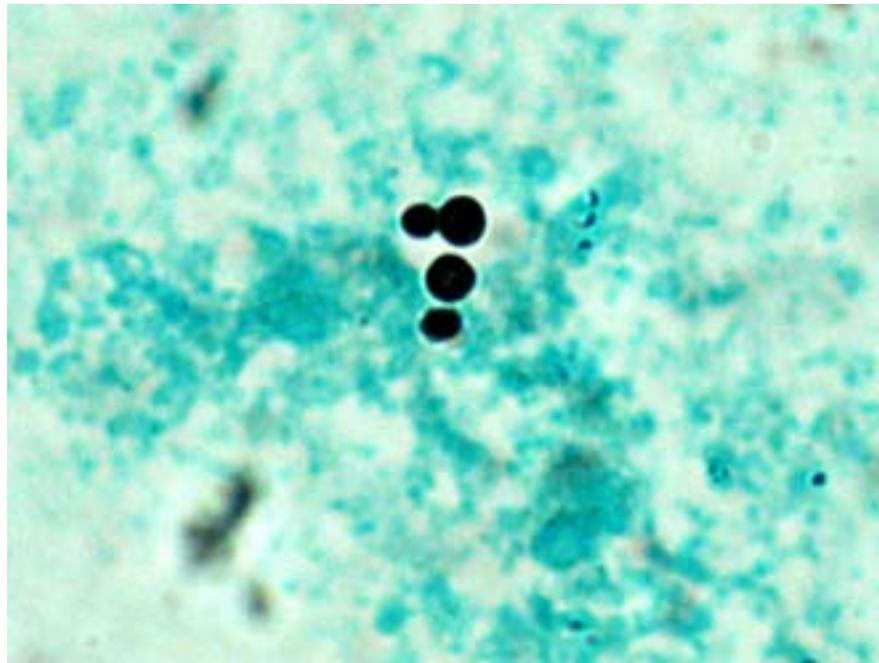

Levaduras de *Histoplasma capsulatum* rodeadas por material necrótico caseoso en aspirado de ganglio cervical. Tinción de Grocott.

---

\* Patólogo. Departamento de Patología. Hospital Escuela, Tegucigalpa, Honduras.  
Dirigir correspondencia a: Dr. Roberto Zelaya, correo electrónico: rzmngf@hotmail.com

***Se invita a los colegas a enviar su colaboración a esta sección  
de la Revista Médica Hondureña***