

## IMAGEN EN LA PRÁCTICA CLÍNICA

# Mucormicosis

*Johana Guicel Bermúdez Lacayo\*, Brenda Iveth Bermúdez Arriola†*



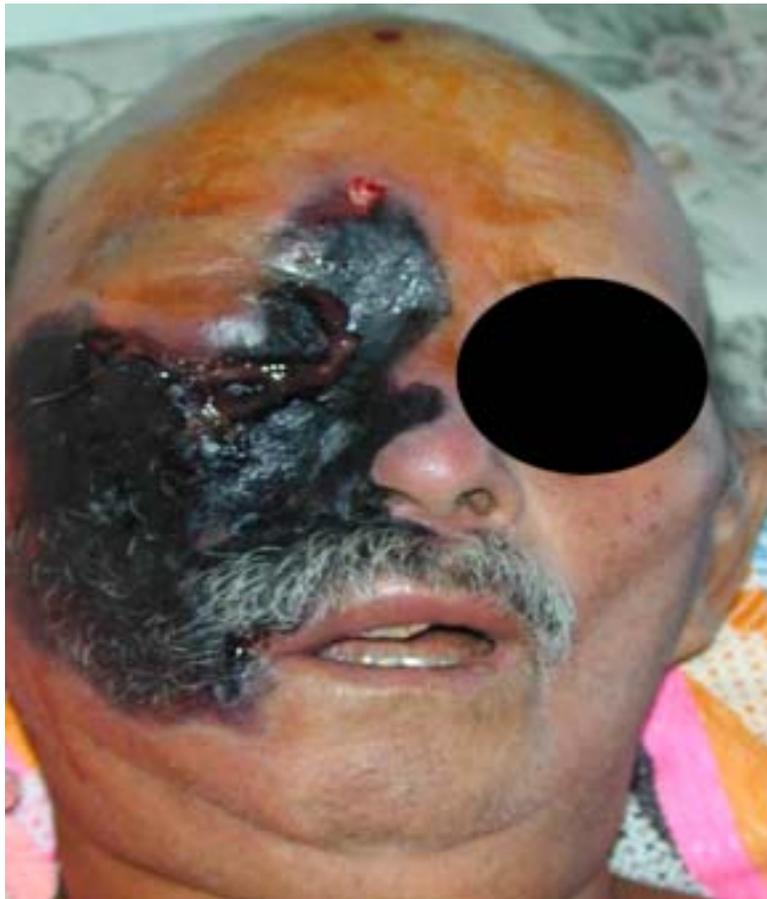

Masculino, 58 años, diabético, ingresado en el Hospital de Choluteca, con diagnóstico de celulitis, manejado con penicilina cristalina, sin mejoría, por lo que es referido al Hospital Escuela de Tegucigalpa. Se realizó biopsia y cultivo de piel diagnosticándose MUCORMICOSIS, por lo que se inició tratamiento con anfoterizina B.

\* Medicina Interna y Dermatología. IHSS-UNAH.

† Medicina y Cirugía General.

Dirigir correspondencia a: johanaguicel@yahoo.es

***Se invita a los colegas a enviar su colaboración a esta sección de la Revista Médica Hondureña***