

IMAGEN EN LA PRÁCTICA CLÍNICA

Mielomeningocele

*Karla Maria Cruz Zepeda**



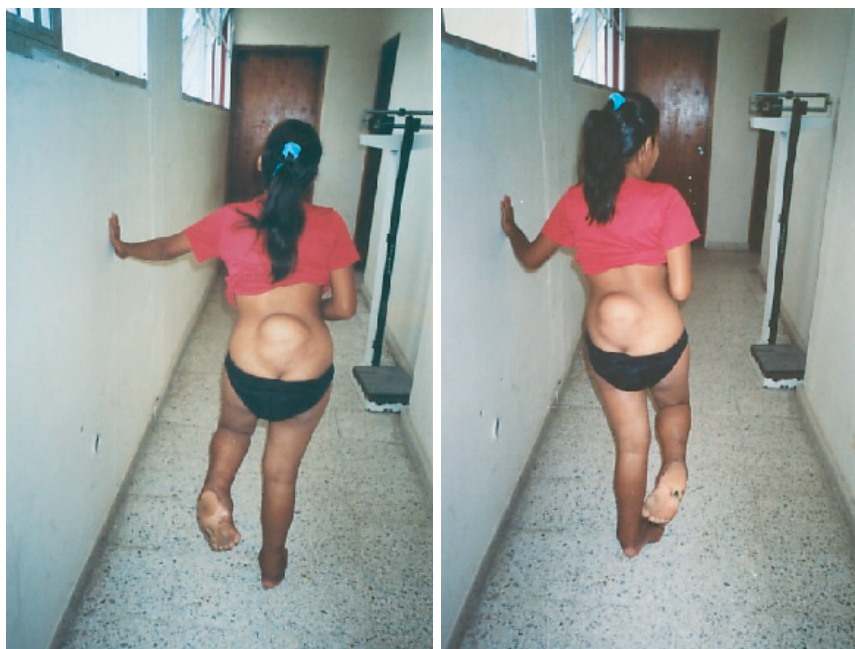

Femenina de 15 años, soltera con antecedentes de masa lumbosacra la cual desde su nacimiento, aumentaba de tamaño pero no era dolorosa. Además con incontinencia vesical, pie equinvaro, sin afectación de la función motora de extremidades y sin hidrocefalia. Vista en Consulta Externa del Hospital de Área de Puerto Cortés y remitida al Hospital Mario Catarino Rivas para su manejo adecuado. Se puede observar claramente la masa formada y el pie equinvaro.

* Médica General Hospital de Área de Puerto Cortés
Dirigir correspondencia a: cruzzepeda@yahoo.com.mx