

# CISTOADENOMA MUCINOSO DE OVARIO

*Ovarian mucinous cystadenoma*

**José Ernesto Murillo, Merinely Castellanos, Heriberto Núñez**

Hospital Regional Gabriela Alvarado. El Paraíso



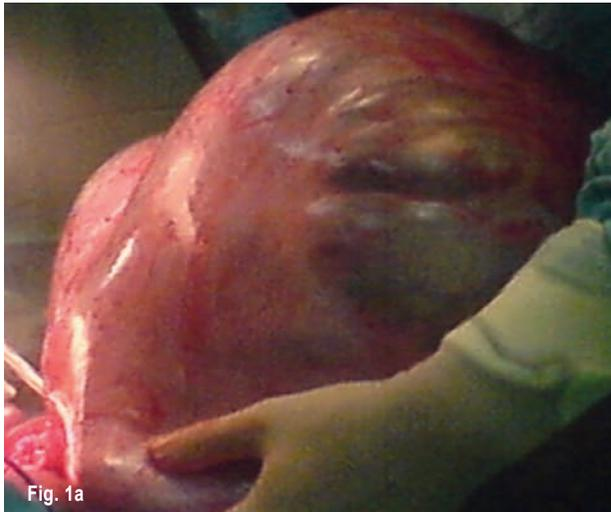

Fig. 1a

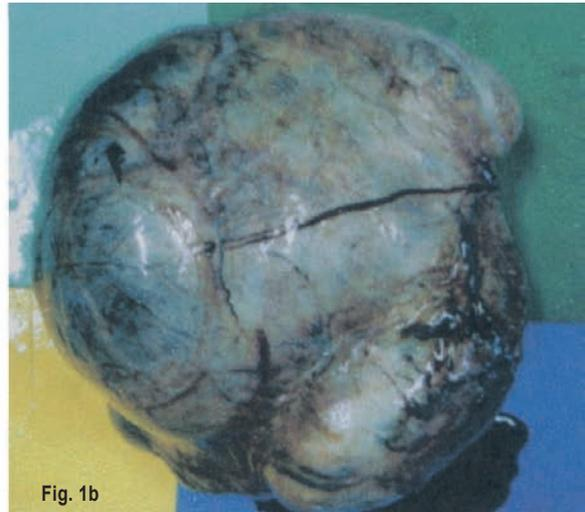

Fig. 1b

Paciente femenina de 35 años de edad con historia de siete meses de evolución de presentar aumento de volumen progresivo de abdomen y dolor abdominal. Al ingreso, el ultrasonido abdominal reportó la presencia de un quiste gigante de ovario izquierdo. Se realizó laparotomía exploradora encontrándose tumor ovárico de 40x35cm y 7.2 kilogramos de peso (Fig. 1a y 1b). La biopsia documentó cistoadenoma mucinoso de ovario izquierdo. La paciente evolucionó satisfactoriamente. Este tipo de tumor es benigno y corresponde al 15–25% de todos los tumores ováricos.

Correspondencia: Merinely Castellanos, Correo-E: [mericastellanos@yahoo.es](mailto:mericastellanos@yahoo.es)

Recibido: Agosto 2008

Aceptado con revisiones: 6/11/2008