ASPERGILOMA EN UN PULMÓN CON SECUELAS DE TUBERCULOSIS

Aspergiloma in a lung with sequelae of tuberculosis

Cecilia Varela-Martínez

Instituto Cardiopulmonar, Tegucigalpa, Honduras



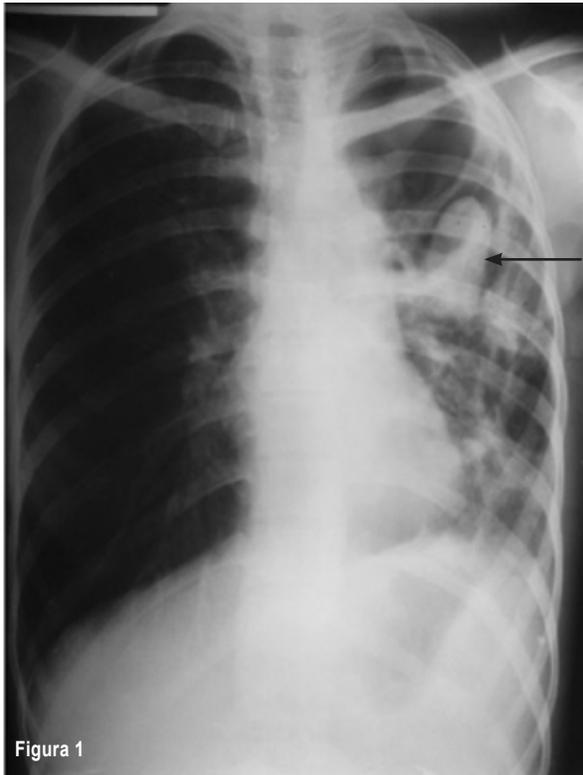

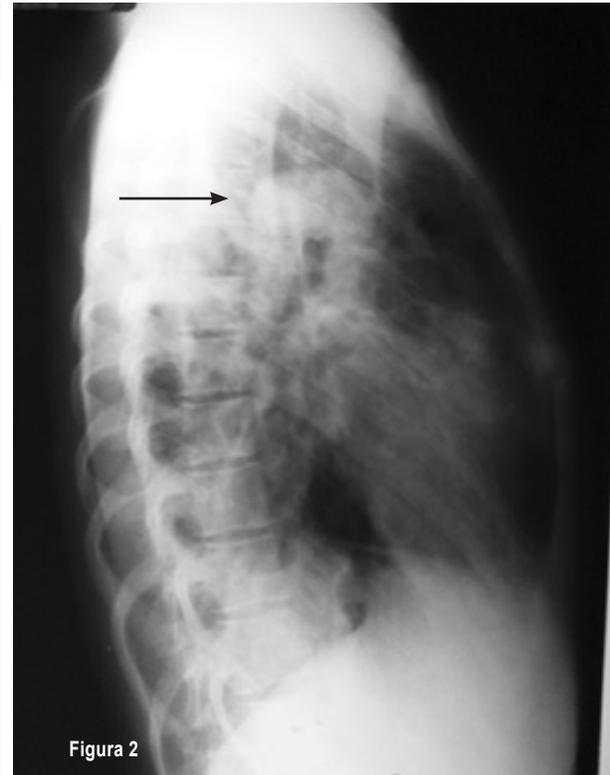

La **Figura 1** muestra la radiografía posteroanterior de tórax de una paciente con antecedente de tuberculosis pulmonar avanzada, quien había completado tratamiento antifímico años antes. Consultó de nuevo por hemoptisis recurrentes con baciloscopías negativas. Se observa sobredistensión de pulmón derecho y volumen reducido en el pulmón izquierdo, desviación de mediastino hacia el mismo lado y amplias zonas fibróticas con formación de bulas. Hacia el lóbulo superior izquierdo se observa imagen densa ovalada, contenida en una caverna y que corresponde a la imagen típica de un aspergiloma. En la **Figura 2**, correspondiente a la radiografía lateral izquierda de la misma paciente, puede apreciarse en el lóbulo superior imagen cavitaria que en su interior contiene imagen radiodensa ovalada con diámetro mayor horizontal, evidenciado que la imagen ha cambiado de posición respecto a la radiografía posteroanterior.