

ENFISEMA CENTROACINAR (CENTROLOBULILLAR)

Emphysema centriacinar (centrilobular)

Darwin Pineda,¹ Nicolás Sabillón²

¹Médico General, ²Médico patólogo

^{1,2}Dirección de Medicina Forense. Tegucigalpa MDC, Honduras



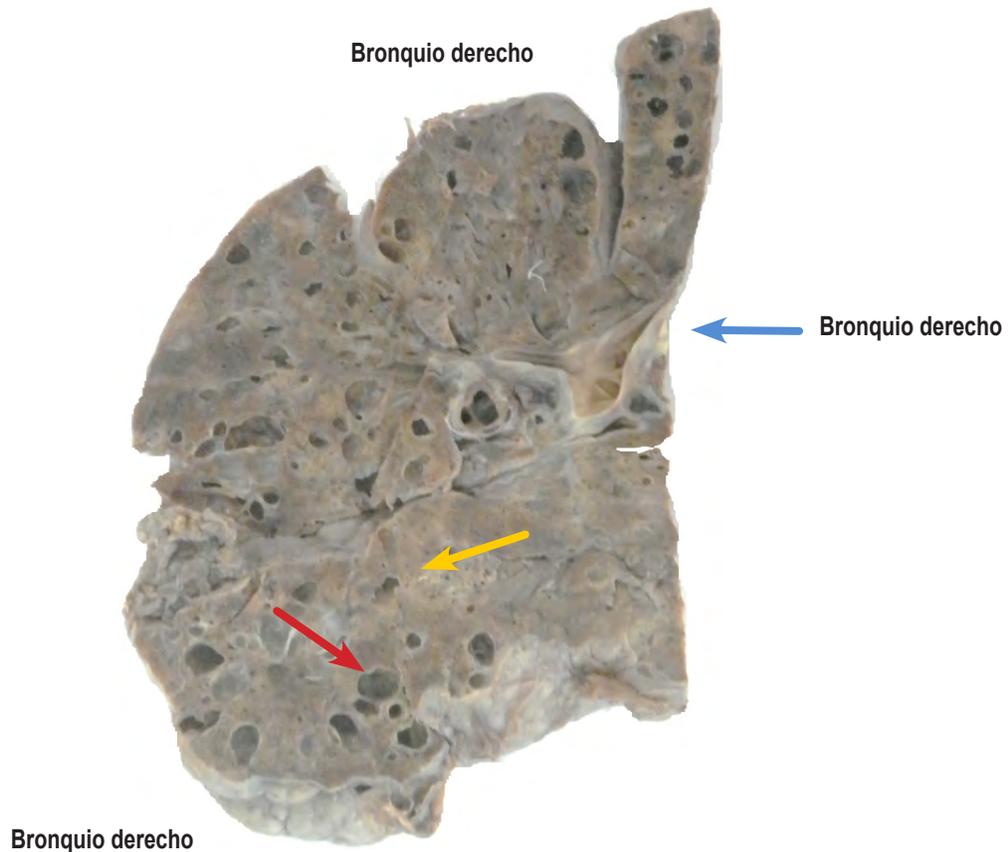

Femenina 22 años de edad, quien fue llevada a centro hospitalario por dolor abdominal, fallece al ingreso. Antecedente de tabaquismo de cuatro años de evolución. El hallazgo principal en la autopsia se encontró en los pulmones, en ambos se observó múltiples lesiones de aspecto quístico, la mayor de 1.5 cm, distribuidas en toda la superficie (foto inserta, flecha roja), que correspondieron a focos de enfisema, alternando con áreas de bronconeumonía (foto inserta, flecha color naranja). El enfisema se clasifica según su distribución anatómica dentro del lobulillo, en cuatro clases principales: 1) Centroacinar; 2) Panacinar; 3) Paraseptal y 4) Irregular. El centroacinar representa más del 95 % de los casos.